

局在神経学

web講座

「神経局在診断を読む」

脳神経-7

2021/1/14

	GSE	GVE	SVE	GVA/SVA	SSA	GSA
III 動眼神經	●	●				
IV 滑車神經	●					
V 三叉神經			●			●
VI 外轉神經	●					
VII 顏面神經		●	●	●		●
VIII 內耳神經					●	
IX 舌咽神經		●	●	●		
X 迷走神經		●	●	●		
XI 副神經			●			
XII 舌下神經	●					

前頭筋	側頭頭頂筋	上耳介筋
前耳介筋	後頭耳介筋	後頭筋
眼輪筋	鼻筋	口角拳筋
頬筋	口輪筋	下唇下制筋
オトガイ筋	口角下制筋	広頸筋
顎二腹筋後腹	アブミ骨筋	



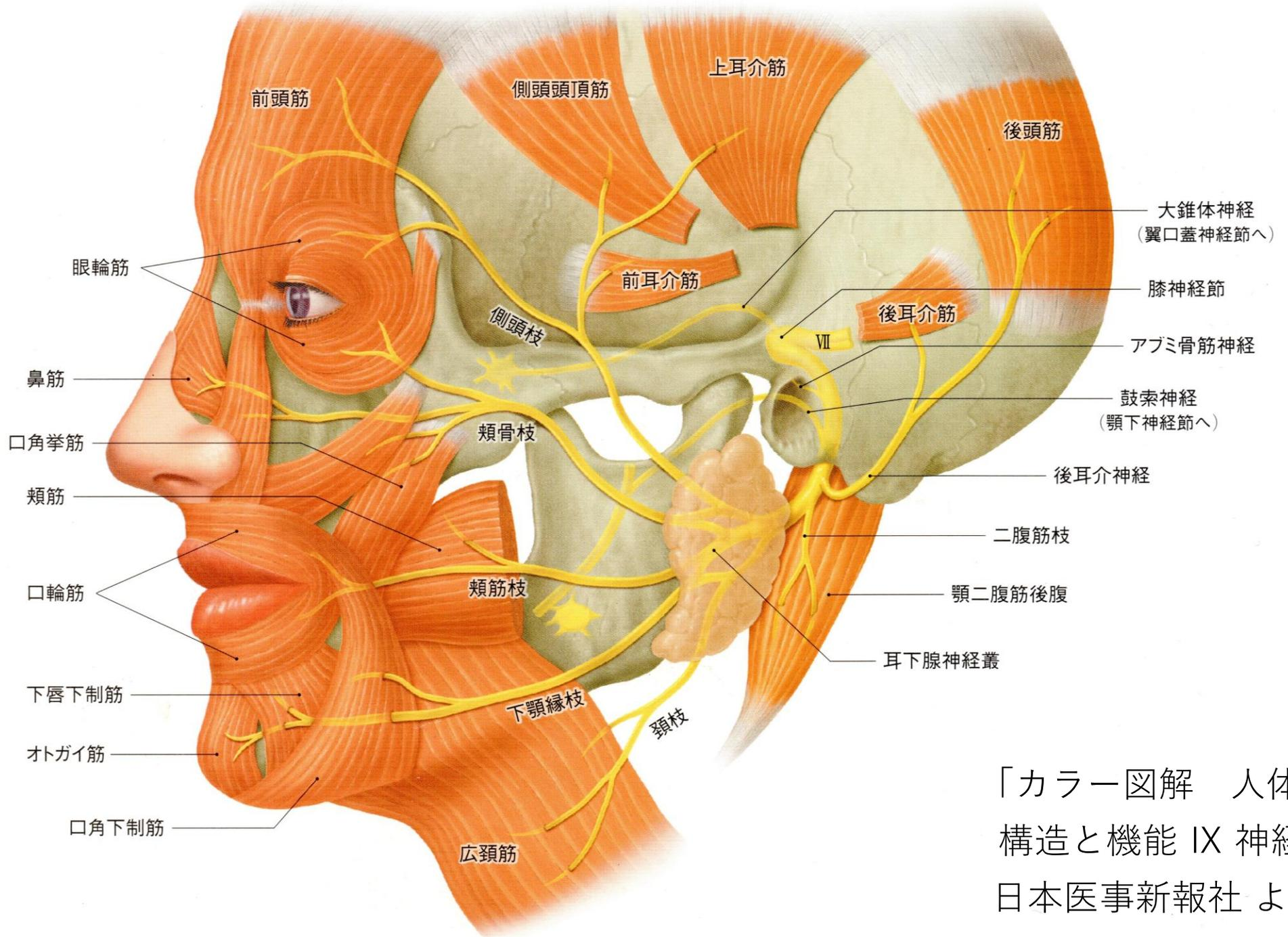

「カラー図解 人体の正常構造と機能 IX 神経系(2)」
 日本医事新報社 より引用



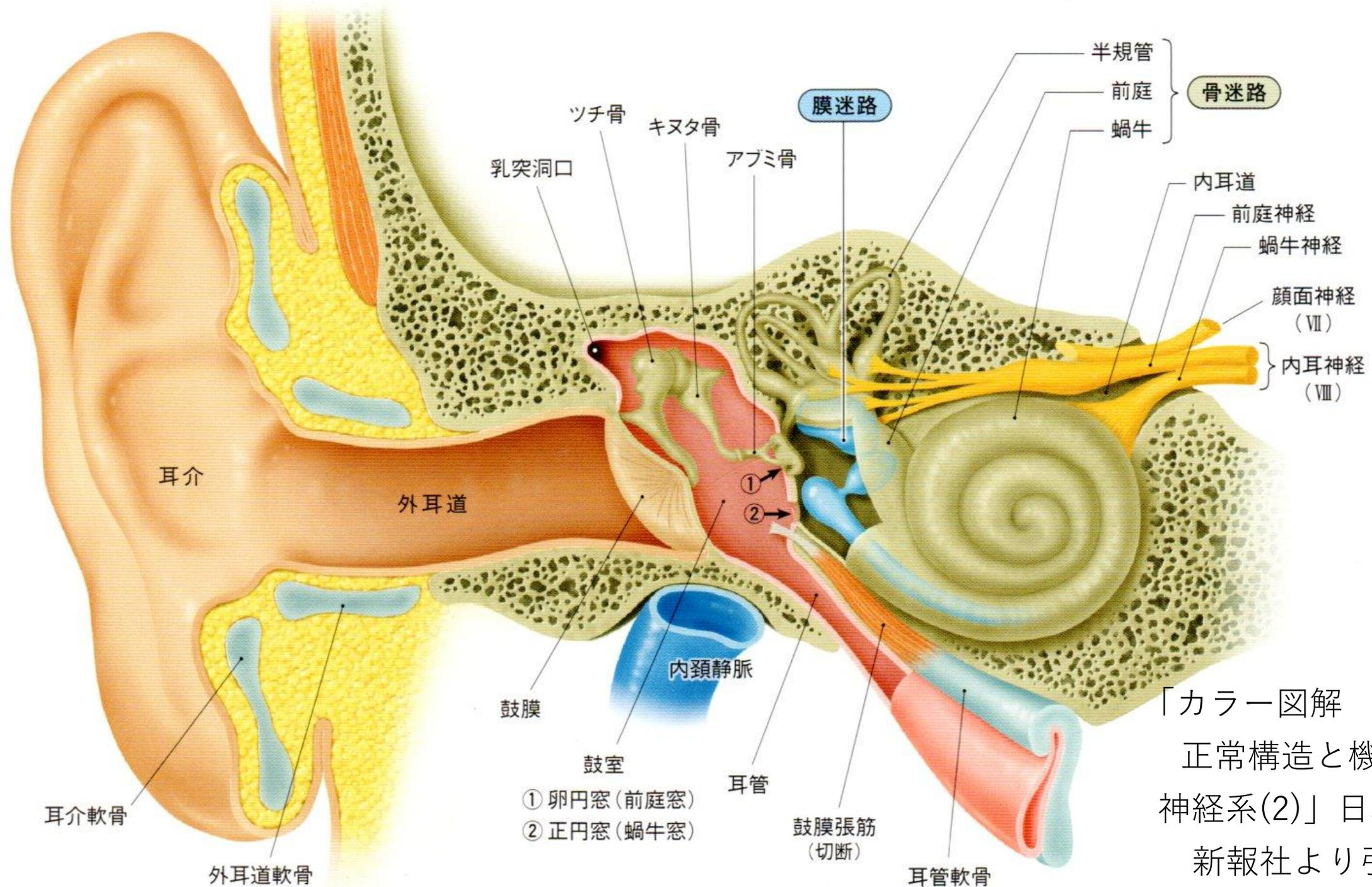

骨迷路

膜迷路

半規管
前庭
蝸牛

内耳道
前庭神経
蝸牛神経
顔面神経 (VII)
内耳神経 (VIII)

耳介

外耳道

耳介軟骨

外耳道軟骨

乳突洞口
ツチ骨
キヌタ骨
アブミ骨

①
②

鼓膜

鼓室

① 卵円窓 (前庭窓)
② 正円窓 (蝸牛窓)

耳管

鼓膜張筋 (切断)

耳管軟骨

内頸静脈

「カラー図解 人体の正常構造と機能 IX 神経系(2)」日本医事新報社より引用



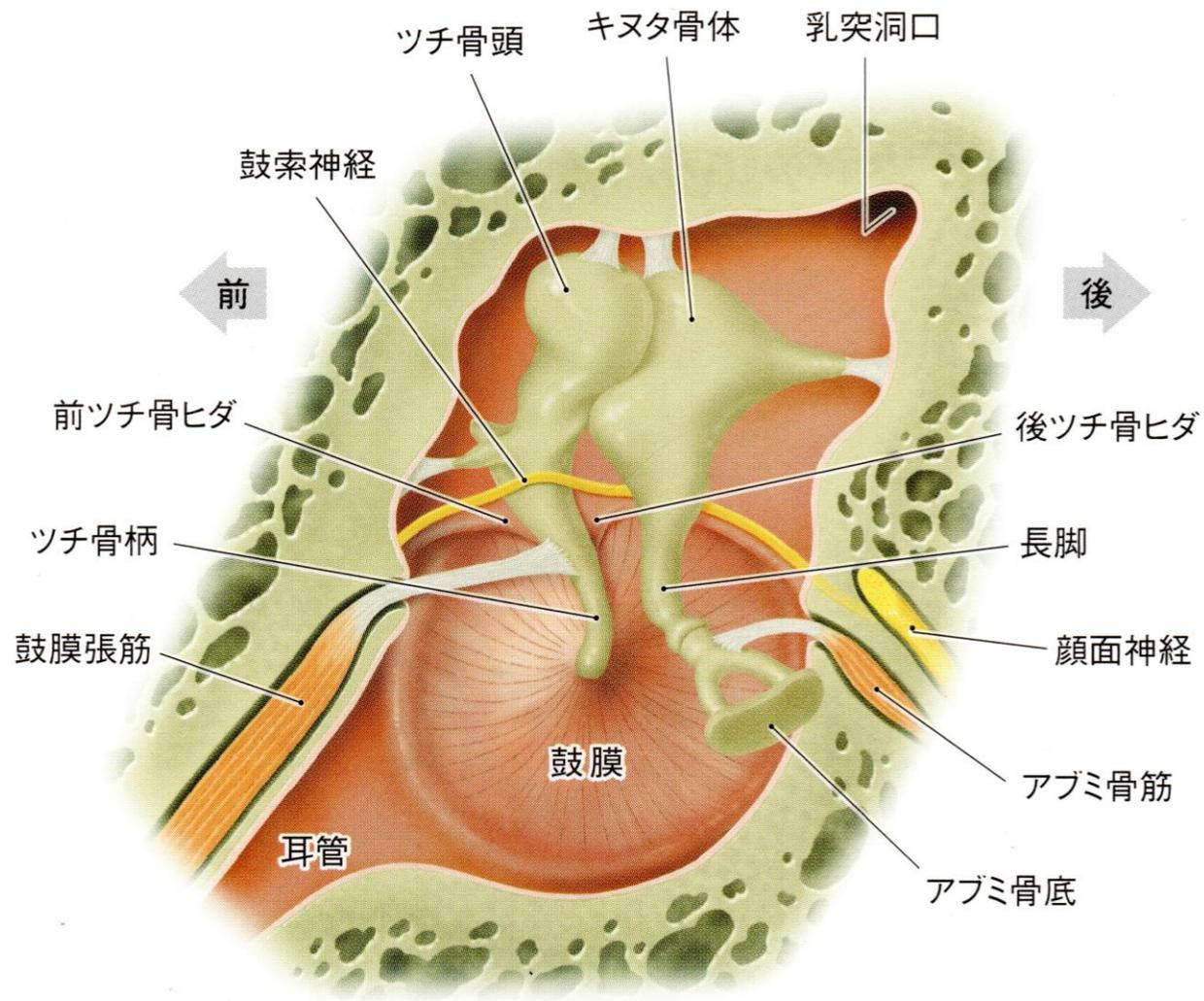

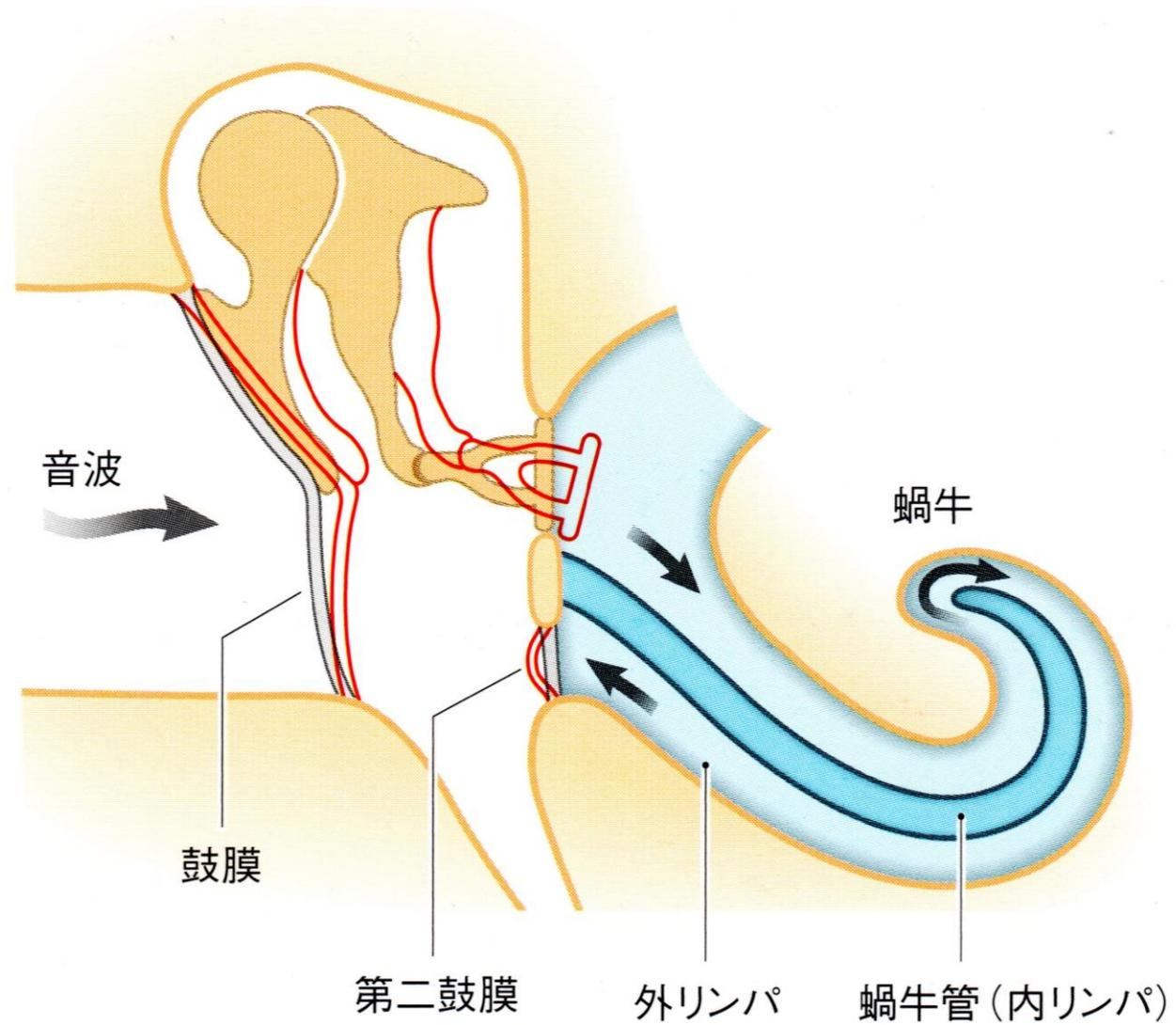

「カラー図解 人体の正常構造と機能 IX 神経系(2)」日本医事新報社 より引用



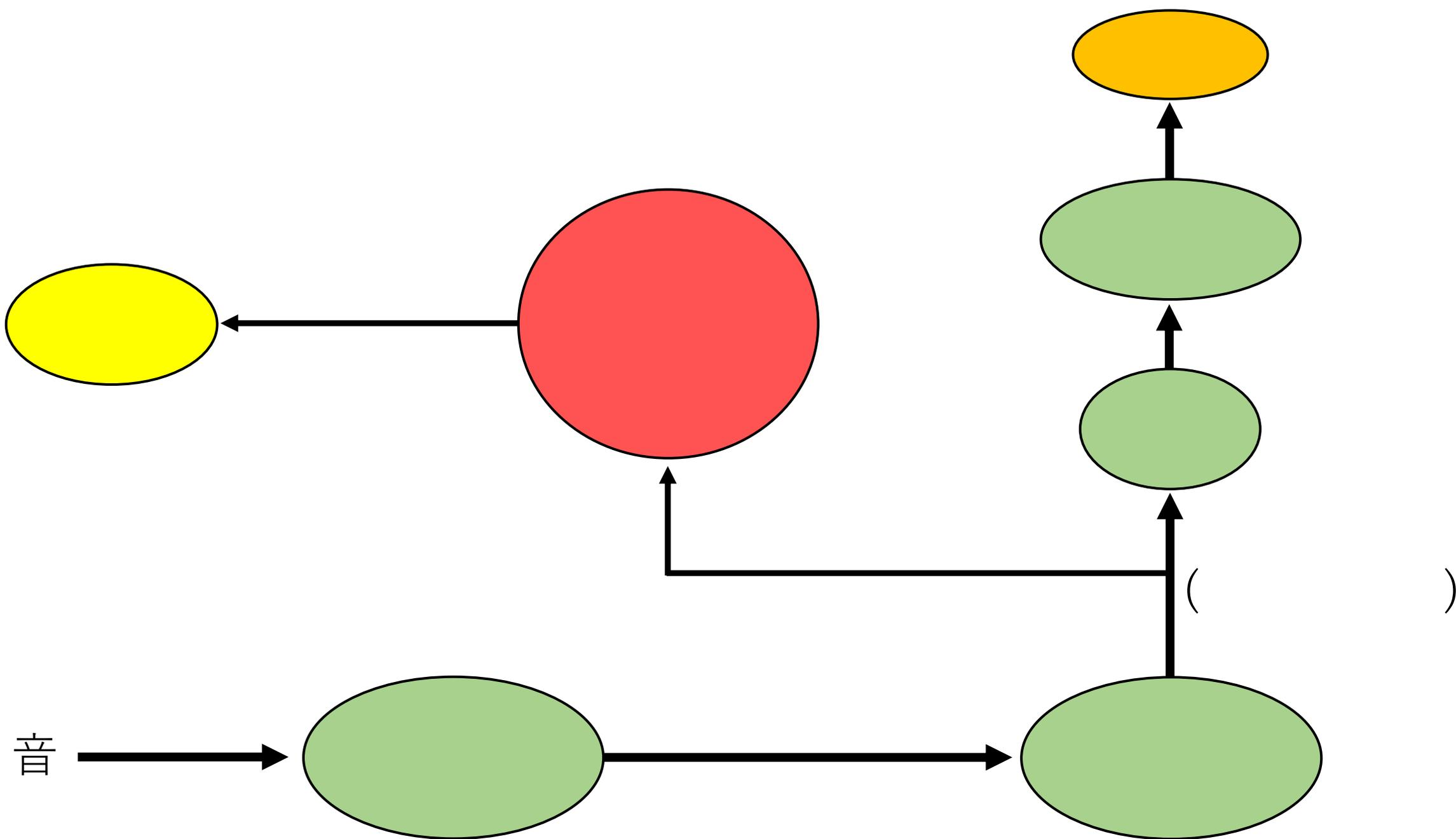

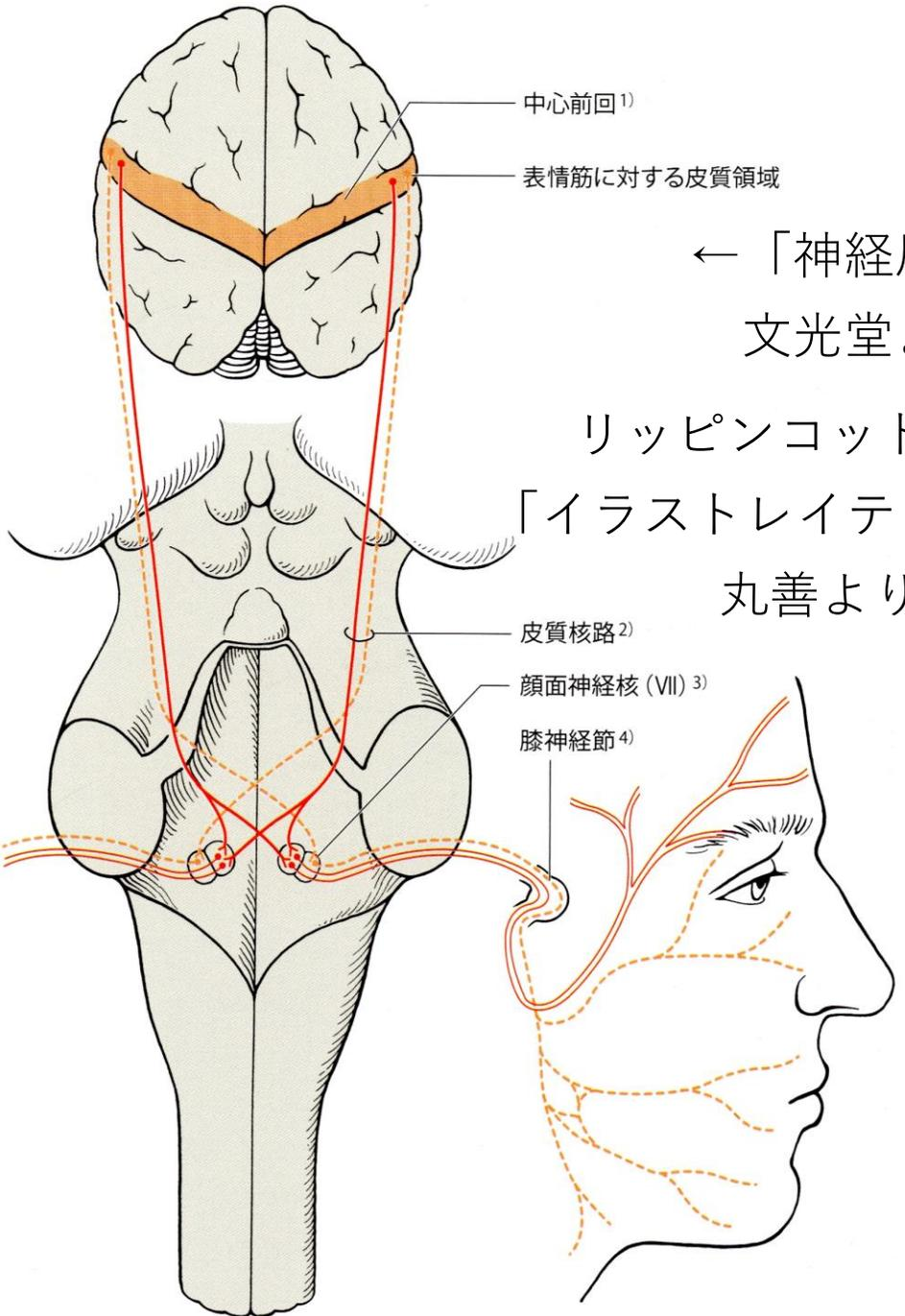

← 「神経局在診断」
文光堂より引用

リップンコット シリーズ →
「イラストレイテッド神経科学」
丸善より引用

右一次運動野皮質の顔面支配領域

帯状回の顔面支配領域

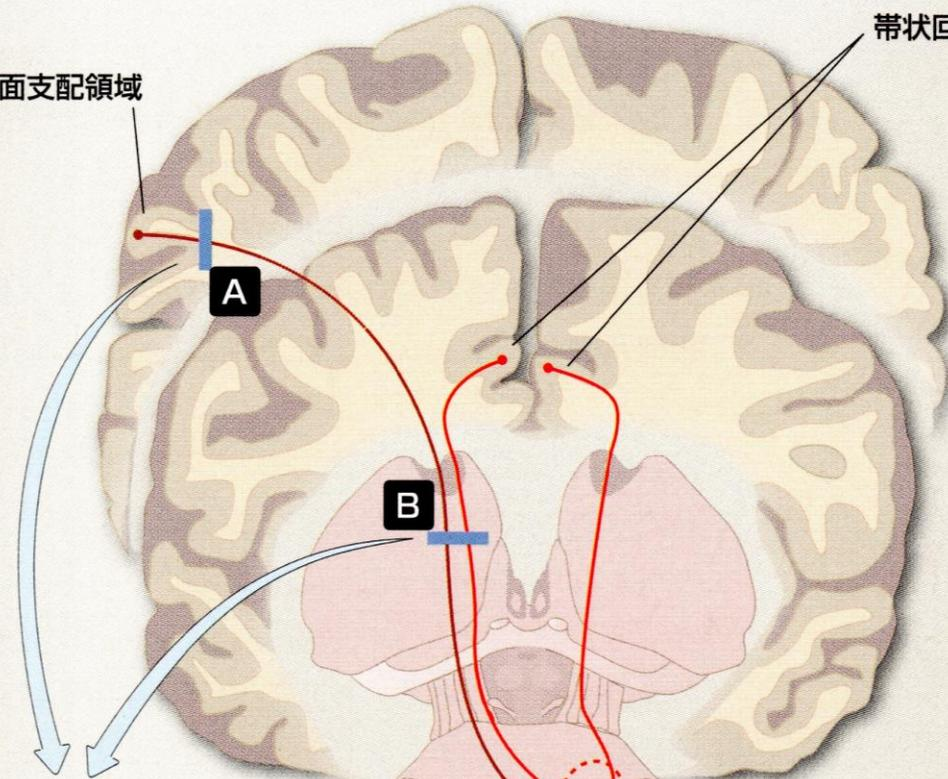

上位運動
ニューロンの
障害

下位運動
ニューロンの
障害



顔面下部の筋肉の麻痺



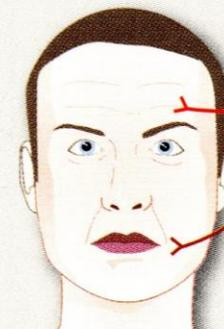

顔面上部および下部の
筋肉の麻痺

C