

局在神経学

web講座

「神経局在診断を読む」

運動系-3

画像

2020/8/27



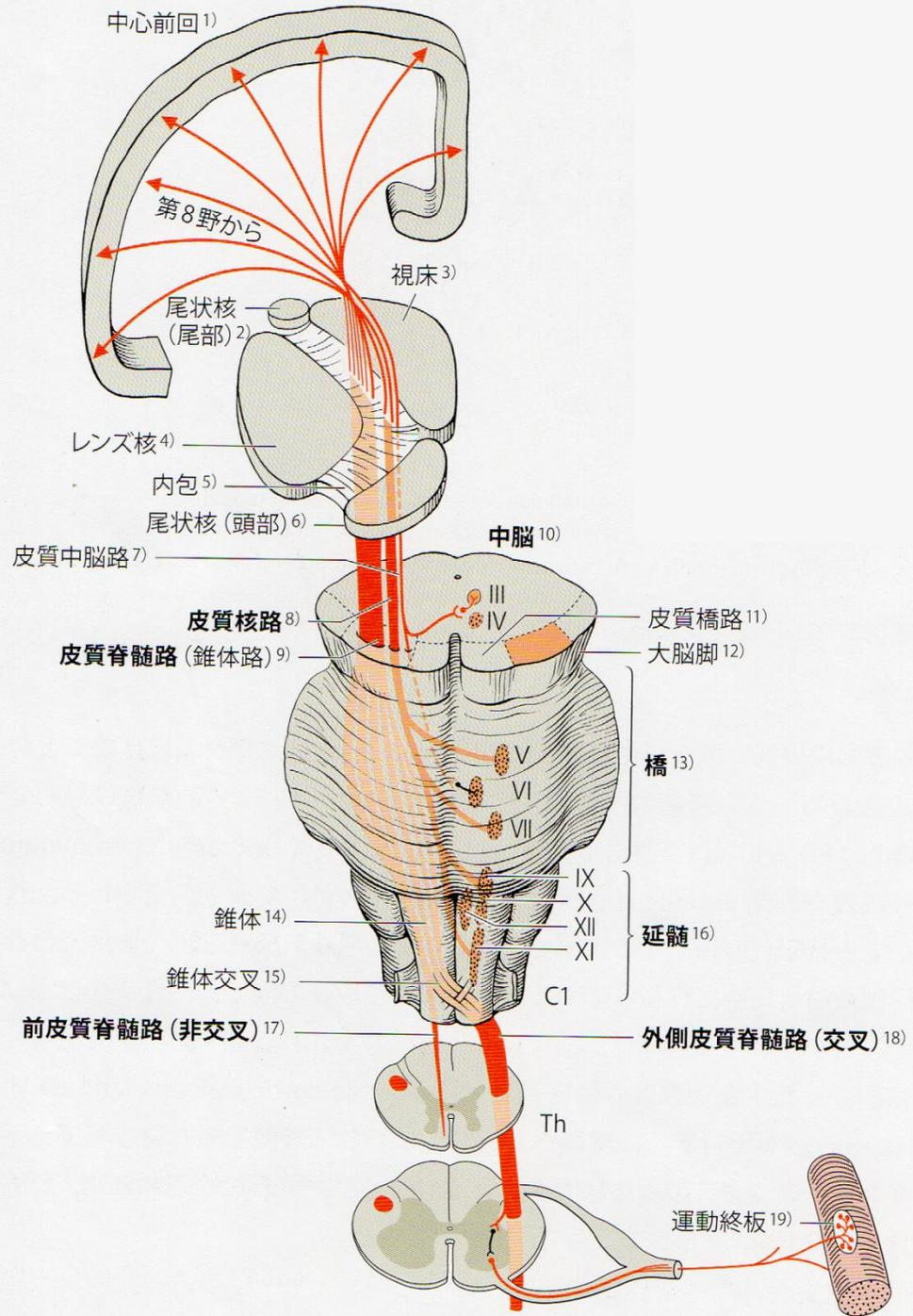

「神経局在診断」 (第6版)

文光堂より引用



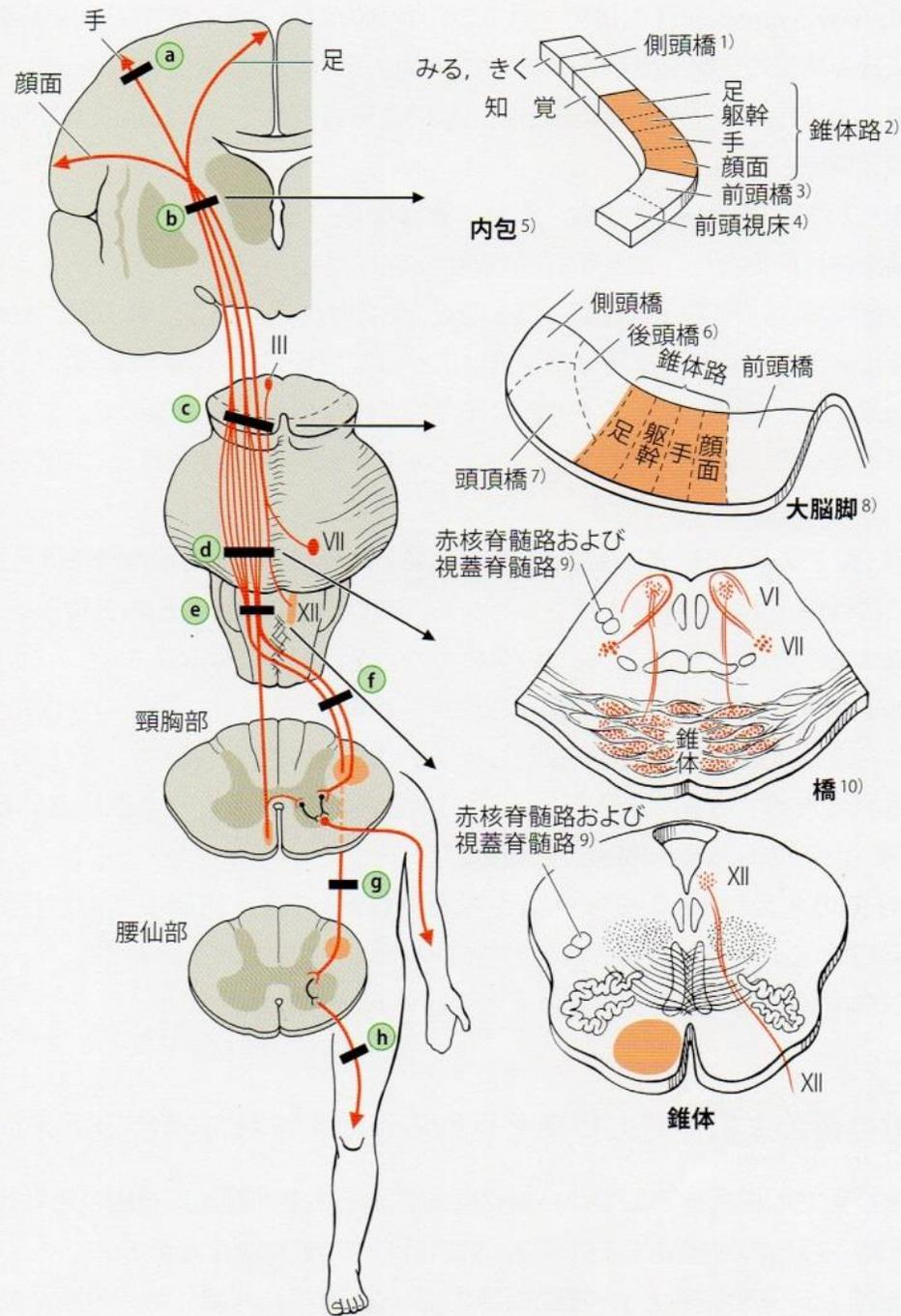

「神経局在診断」 (第6版)

文光堂より引用

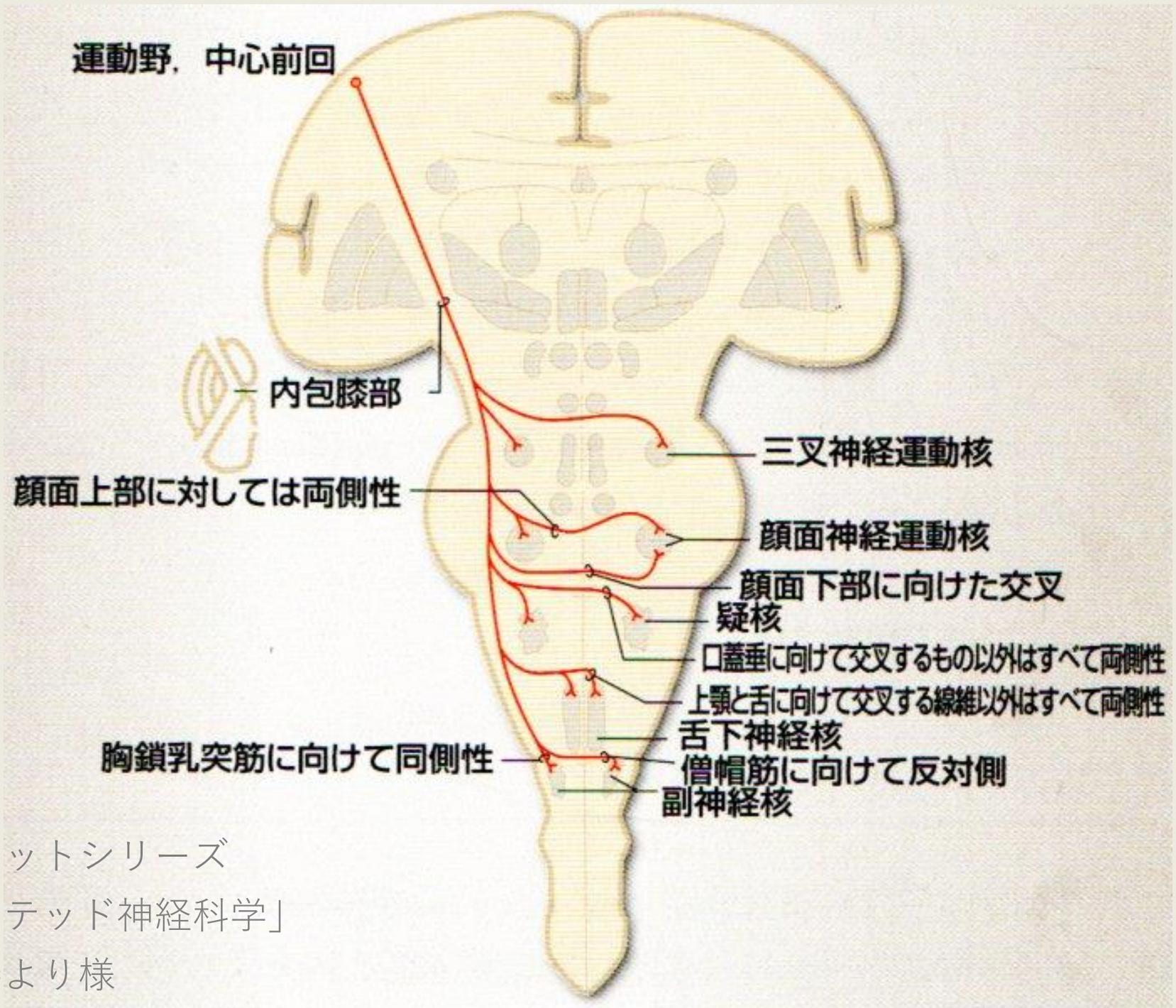

リップンコットシリーズ
「イラストレイテッド神経科学」
丸善より様

背面に投影







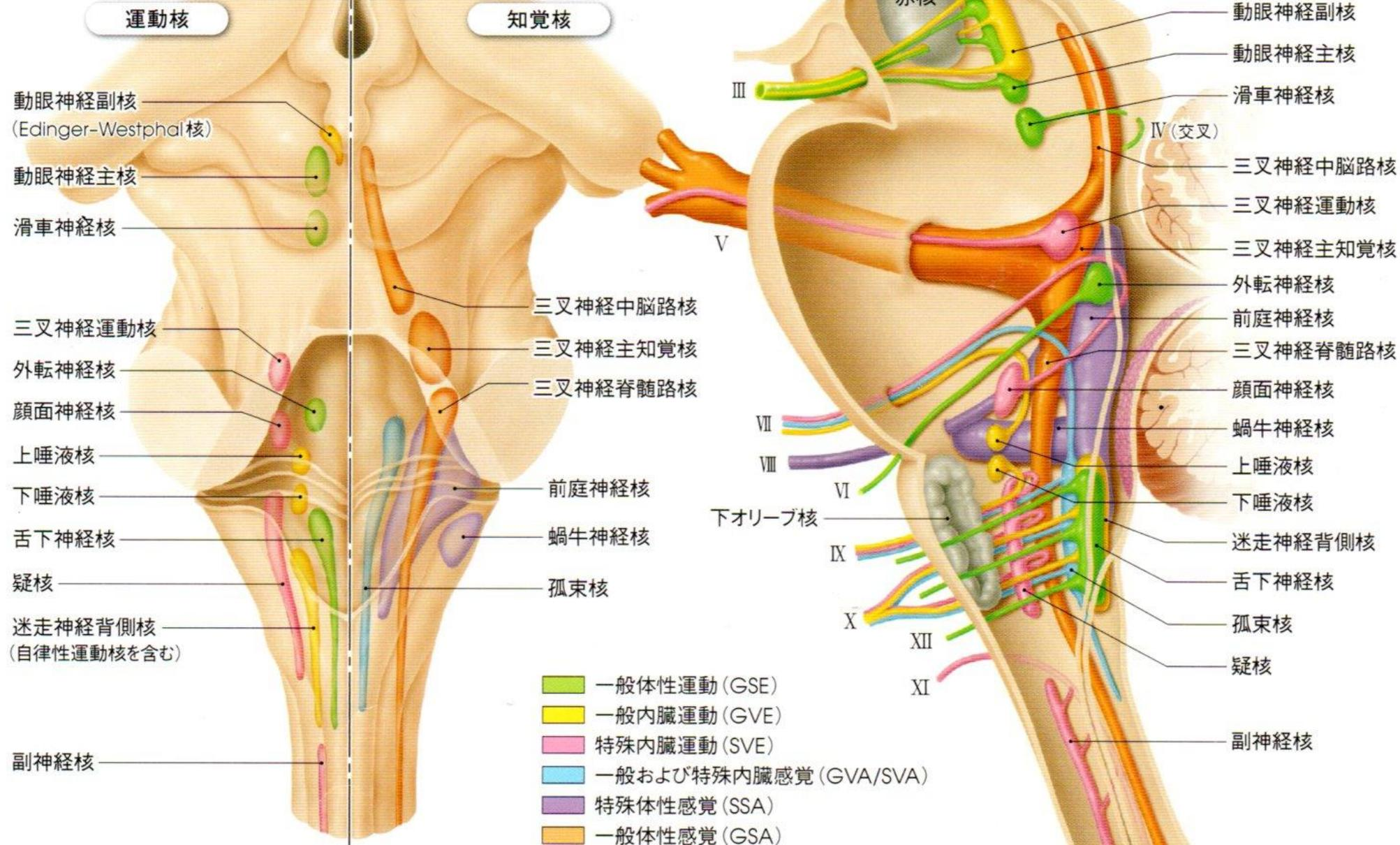

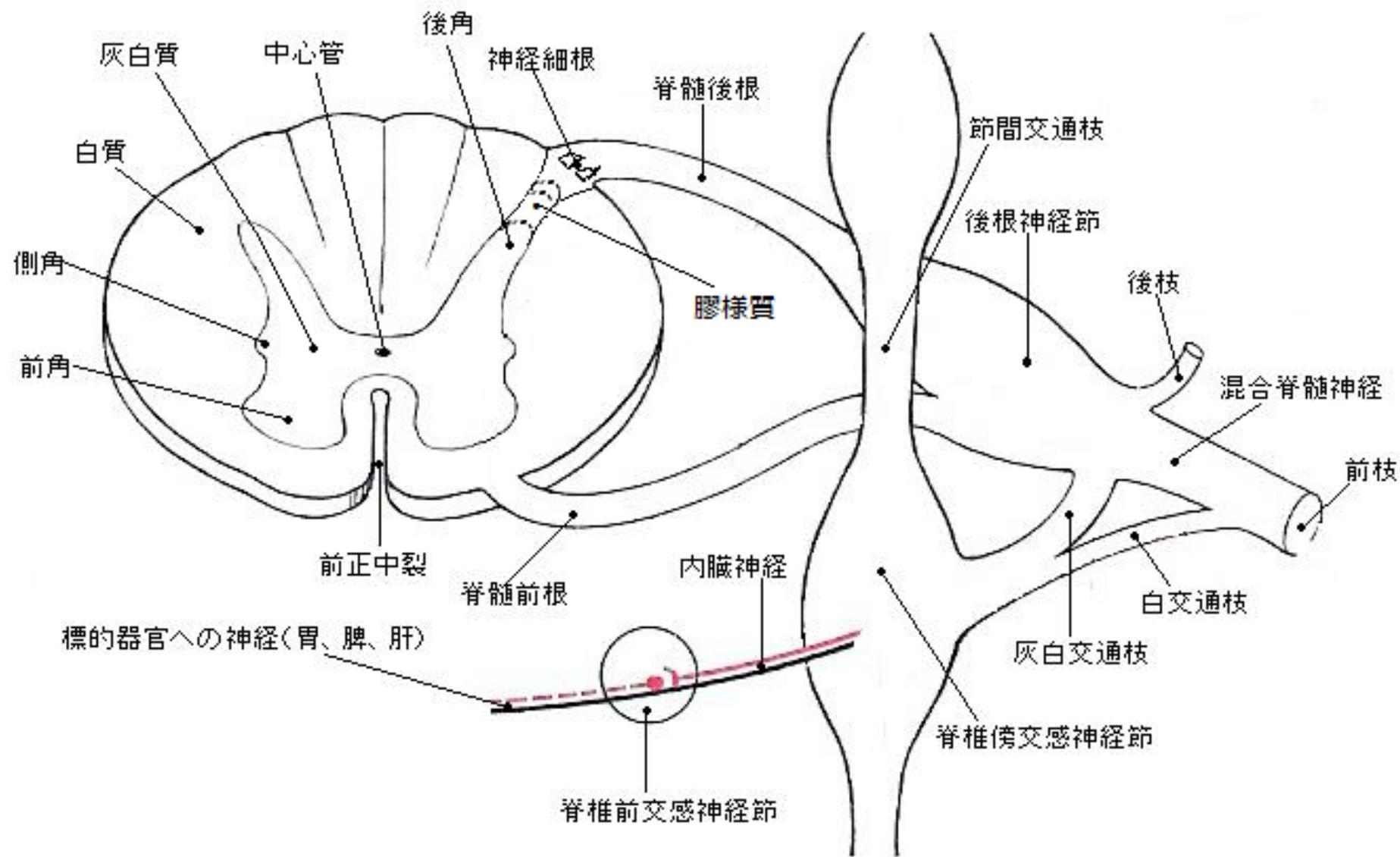

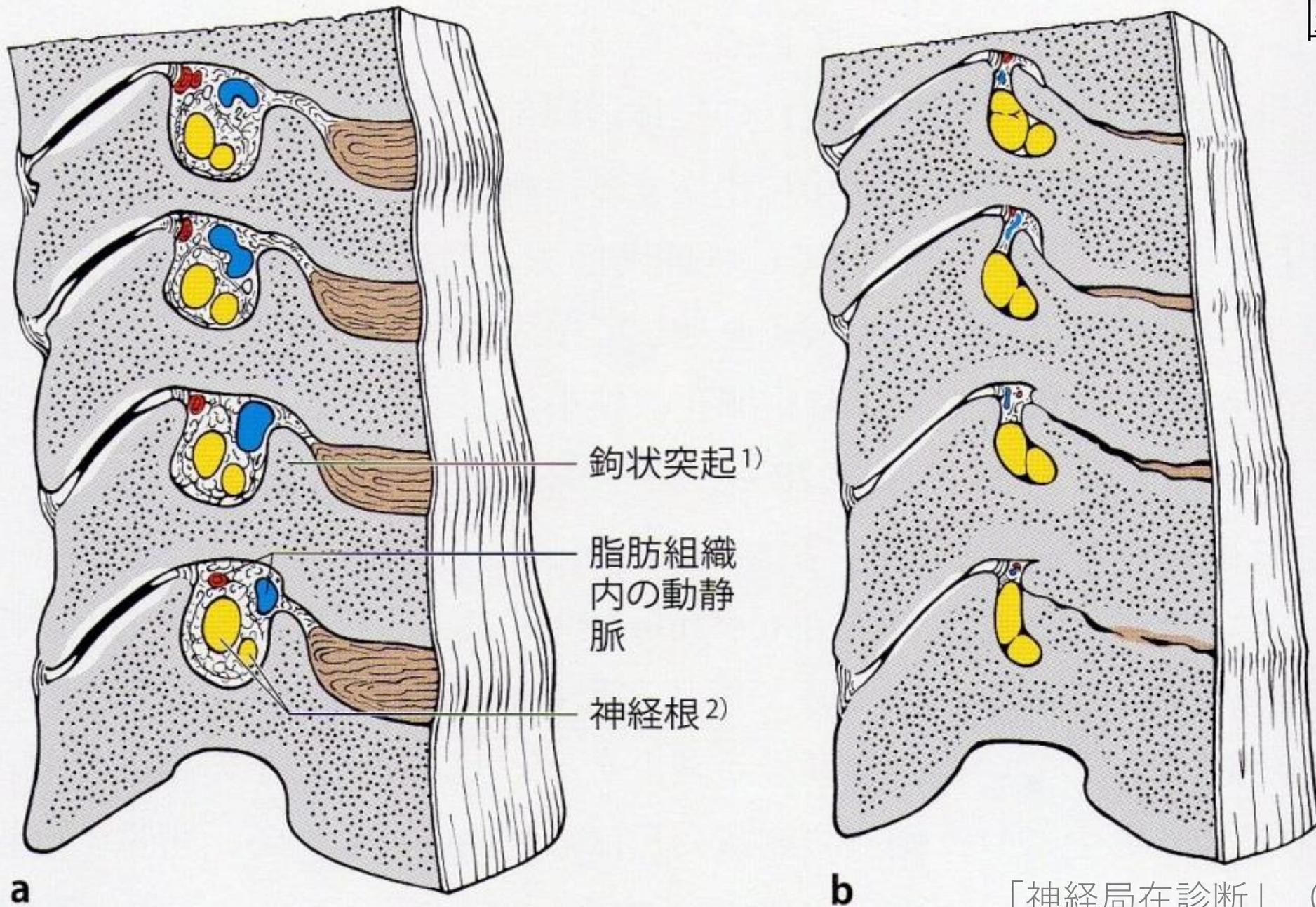

鉤状突起 1)

脂肪組織
内の動静
脈

神経根 2)

「神経局在診断」 (第6版)

文光堂より引用

図 3-28



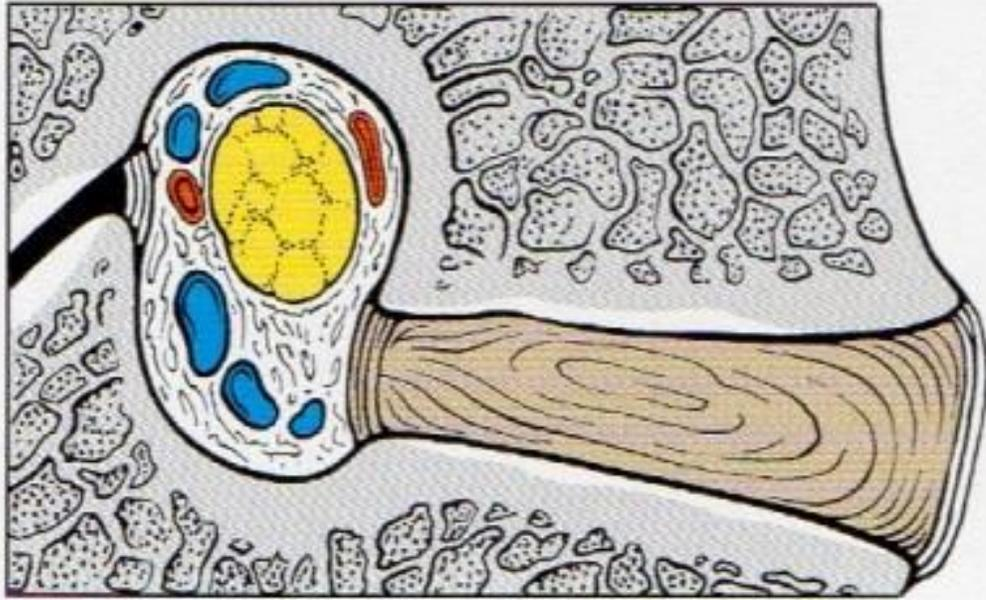

a



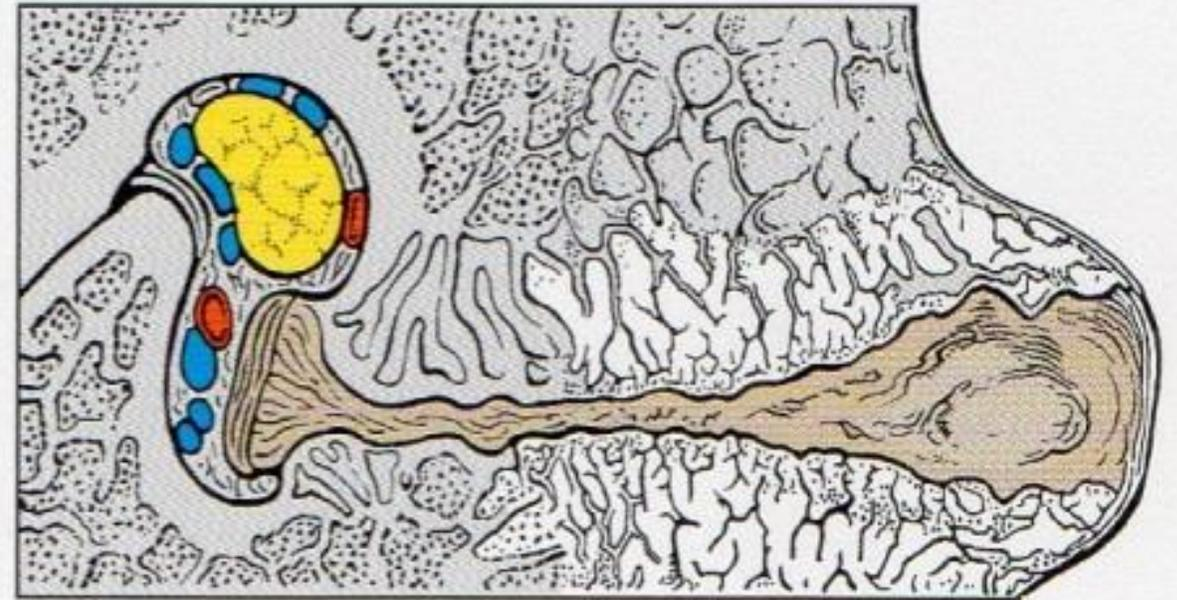

b



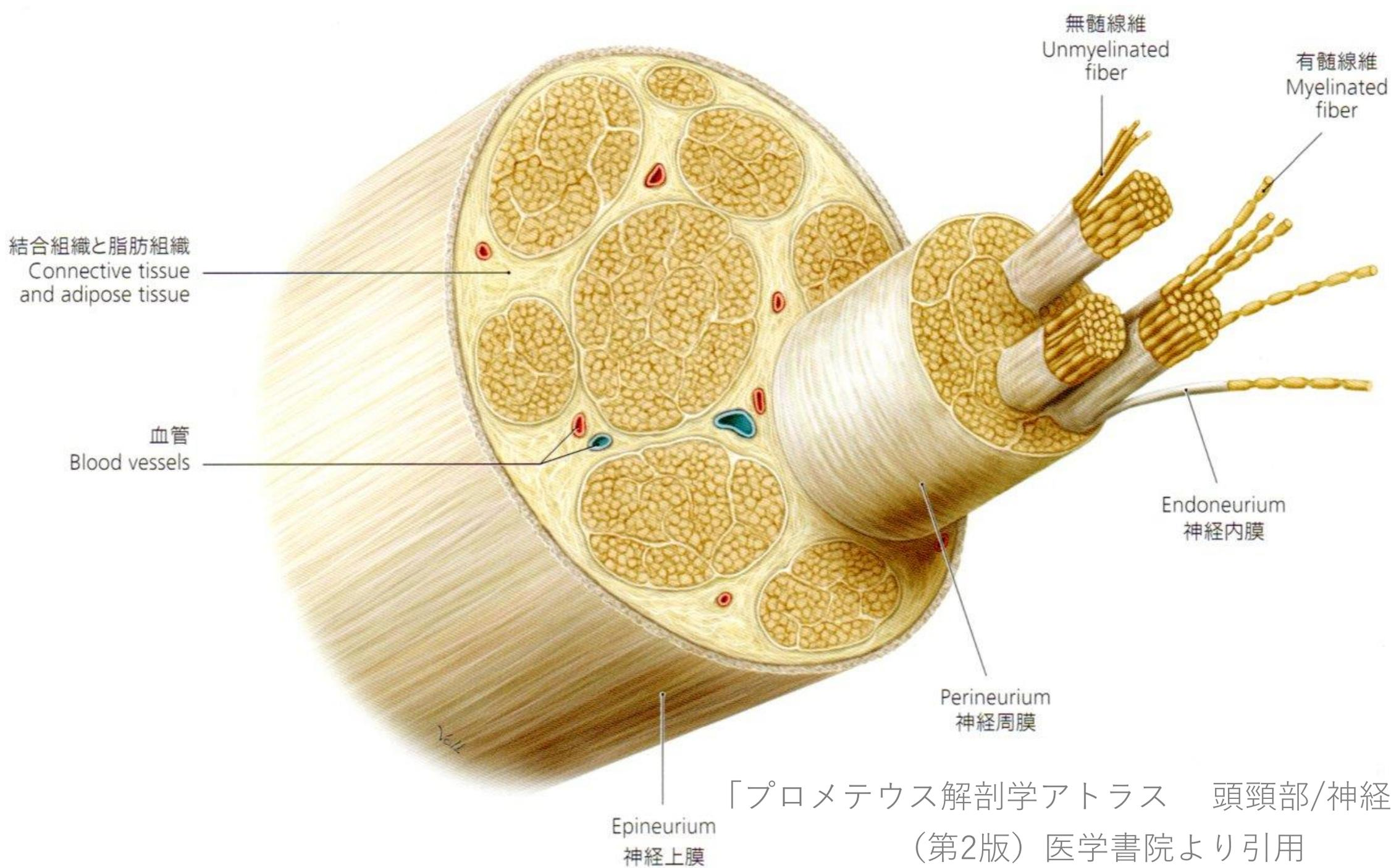

「プロメテウス解剖学アトラス 頭頸部/神経解剖」
(第2版) 医学書院より引用

-   錐体路 (皮質脊髓路)
-   オリブ脊髓路
-   赤核脊髓路
-   前庭脊髓路
-   前皮質脊髓路
-   網様体脊髓路
-   視蓋脊髓路

